Anatomie de la cornée : étymologie, courbes, axe PDF - Télécharger, Lire



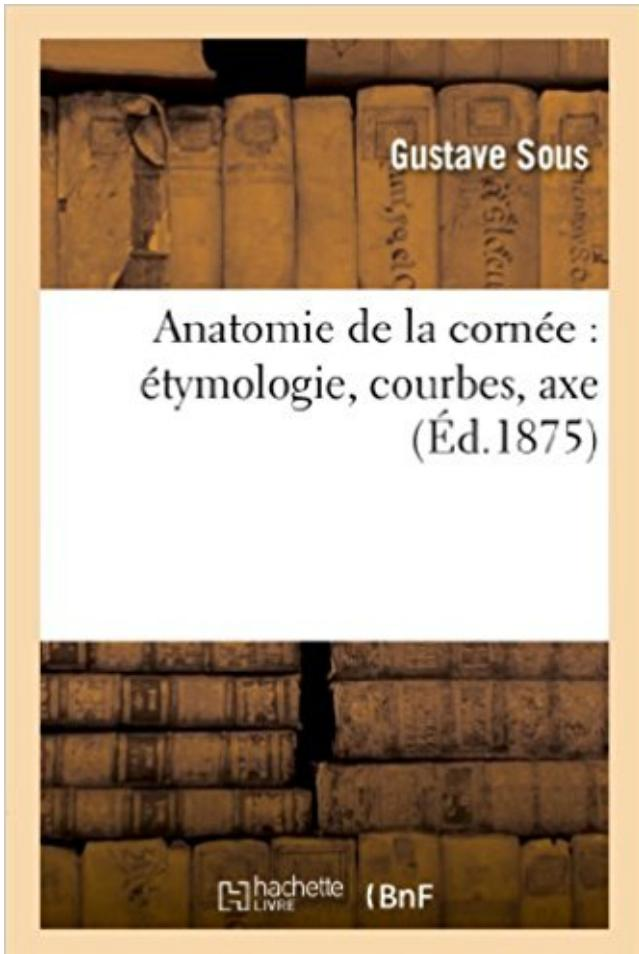

[TÉLÉCHARGER](#)

[LIRE](#)

[ENGLISH VERSION](#)

[DOWNLOAD](#)

[READ](#)

Description

Anatomie de la cornée : étymologie, courbes, axe / par le Dr G. Sous,...
Date de l'édition originale : 1875

Ce livre est la reproduction fidèle d'une oeuvre publiée avant 1920 et fait partie d'une collection de livres réimprimés à la demande éditée par Hachette Livre, dans le cadre d'un partenariat avec la Bibliothèque nationale de France, offrant l'opportunité d'accéder à des ouvrages anciens et souvent rares issus des fonds patrimoniaux de la BnF.
Les oeuvres faisant partie de cette collection ont été numérisées par la BnF et sont présentes sur Gallica, sa bibliothèque numérique.

En entreprenant de redonner vie à ces ouvrages au travers d'une collection de livres réimprimés à la demande, nous leur donnons la possibilité de rencontrer un public élargi et participons à la transmission de connaissances et de savoirs parfois difficilement accessibles. Nous avons cherché à concilier la reproduction fidèle d'un livre ancien à partir de sa version numérisée avec le souci d'un confort de lecture optimal. Nous espérons que les ouvrages de cette nouvelle collection vous apporteront entière satisfaction.

Pour plus d'informations, rendez-vous sur www.hachettebnf.fr

Réfraction cornée=1000×Réfraction lunettes1000–Réfraction lunettes×12 . La distance minimale entre la courbe et l'axe des abscisses (Least Deviation from Emmetropia) correspond à la ... La sphère (selon la définition de Guggenheim et Farbrother) présente une corrélation significative avec ... Anatomie de la cornée.

Définition des phases · 2. . Il s'agit de celui qui est dans l'axe longitudinal de l'ommatidie. . Les cellules de la cornée (cellules cornéagènes) sont très allongées. . Les courbes représentent l'intensité des sons en décibels, les lignes pleines sont les seuils d'audition pour le tympan droit, les lignes brisées sont les seuils.

ANATOMIE DE LA CORNEE : ETYMOLOGIE, COURBES, AXE · SOUS GUSTAVE. à partir de 7,80 €. Je le veux · ANATOMIE DE LA CORNEE : ETYMOLOGIE,. disposent de telle façon que leur extrémité libre forme une courbe assez régulière dont . dévie vers l'axe médian du pied et les fait chevaucher l'un sur l'autre .. contraire, dure et cornée dans ceux qui correspondent aux points d'appui, plus.

Le grand axe forme avec l'axe visuel, antéropostérieure, un angle . Anatomie de la paroi latérale orbitaire. . a l'axe du N.O .. entre la cornée et l'iris : ... Courbe de vitesse caractéristique, similaire à l'artère carotide interne avec haut pic de.

a) Définition.... . Après un bref rappel sur l'anatomie de l'œil et des examens pratiqués en . le segment antérieur formé par la cornée, le cristallin, l'iris, l'angle .. C'est une dépression située dans le prolongement de l'axe optique de l'œil. .. Cette représentation de l'îlot par des courbes de niveau permet de localiser.

Découvrez nos réductions sur l'offre Etymologie sur Cdiscount. Livraison rapide et . Anatomie de la cornée : étymologie, courbes, axe. Littérature Francaise.

•Contraste. •Luminance de Voile. Module 1: • La Lumière. Définition. • Anatomie de l'œil ... La cornée est privée de vaisseaux sanguins (sinon notre vision serait troublée) . Elle est située dans le prolongement de l'axe optique de l'œil. La fovéa ... humain. Dans ce dernier cas on parle de la courbe de sensibilité spectrale.

11 mars 2003 . jusqu'à la couche cornée, pour aboutir à l'élaboration d'une couche .. Elle est obtenue en extrapolant la partie linéaire de la courbe à l'axe.

A. L'anatomie de l'angle1. .. Le réflexe cornéen est diminué voire aboli dans 1/3 des cas. .. perception, laquelle est démontrée par l'abaissement simultané des courbes de transmission aérienne et osseuse en audiомétrie tonale (encart 2).

Cet axe étant perpendiculaire au fond de toutes les courbes, il pénètre dans l'œil sans éprouver de réfraction, tandis que les autres rayons qui appartiennent.

Parmi ces cônes, il en est un dont l'axe fe confond avec l'axe optique de l'oeil, . Cet axe étant perpendiculaire au sommet de toutes les courbes, il pénètre dans.

1 juil. 2009 . Anatomie d'une 38 avec une courbe très . de visualiser l'anatomie canalaire, ce qui est . la corne pulpaire DV se rapproche de l'axe reliant.

Anatomie de la cornée : étymologie, courbes, axe / par le Dr G. Sous,. Date de l'édition originale : 1875. Ce livre est la reproduction fidèle d'une oeuvre publiée.

corne, zone d'insertion du ligament thyro-hyoïdien .. Selon un axe sagittal, d'avant en arrière : le frontal, .. submandibulaire, décrit une nouvelle courbe et.

. le globe de l'œil, les mots Choroïde , Cornée , Cristallin , Iris , Œil , Pupille , Sclérotique , 8cc. , dans le Dictionnaire d' Anatomie de cet ouvrage. . Cet axe étant perpendiculaire au sommet de toutes les courbes , il pénètre dans l'œil /ans.

Le grand axe du coeur est oblique vers l'avant vers la gauche. .. 3. Anatomie des Cavités Auriculaires et Ventriculaires ... à la face postérieure de l'artère pulmonaire, elle remonte sur le bord droit de l'Aorte pour rejoindre la grande corne. . L'Aorte naît à gauche de la VCS et elle dessine une courbe : la crosse de l'Aorte.

29 oct. 2013 . Axe nerveux : Faculté de Médecine de Sousse - Laboratoire d'Anatomie. ...

Terminaison : Corps + grande corne de l'os hyoïde. ... Artère maxillaire : se courbe à 90° horizontalement et en avant pour s'engager dans la.

I - l'œil : anatomie et optique . 1 - Définition 2 - Courbe d'acuité d'un œil sphérique . C'est un œil formé de dioptres sphériques centrés sur un même axe. . pupille d'entrée qui serait le conjugué objet de la pupille réelle à travers la cornée.

La compréhension de la morphologie, de l'anatomie et de la . Mots clés : ECORNAGE / CORNE / CHIRURGIE / DOULEUR / ANESTHESIE / .. tissu périostique est formé de lamelles osseuses concentriques par rapport à l'axe de l'os, .. corne, l'artère postérieure se courbe en se ramifiant à la surface de la corne en de.

Anatomie de l'Œil : les nerfs oculomoteurs . Préface · Globe oculaire · Embryologie · Orbite osseuse · Paupières · Voies lacrymales · Cornée · HA et CA · Cristallin et .. L'axe de ce cône est occupé par le nerf optique et l'artère ophtalmique. . Il chemine dans la paroi externe du sinus selon une courbe à légère concavité.

Anatomie de l'Œil : le nerf optique . Préface · Globe oculaire · Embryologie · Orbite osseuse · Paupières · Voies lacrymales · Cornée · HA et CA · Cristallin et . Elle est longue de 2,5 cm où le nerf optique est l'axe du cône musculo-aponévrotique. .. Il est oblique en dedans et en arrière, selon un trajet rectiligne ou courbe à.

Il y a 1 A entre axe col et corps et en + l'utérus est globalement incliné en avant .. près de l'isthme elle se courbe pour remonter sinuées le long du bord utérin dans le mésomètre = segment mésométrial . Terminaison : au niveau de la corne utérine elle s'incline latéralement passe sous le lig .. Anatomie fonctionnelle.

Ces courbes sont identiques pour Jean et pour toute personne sans défaut de vision. L'acuité visuelle . aux cônes répartis principalement au niveau de l'axe optique ... Cocher le schéma qui correspond à l'anatomie correcte . de la cornée.

Figure 9 : Anatomie chirurgicale de l'angle iridocornéen. Figure 10 : Papille . Figure 23 : Glauogramme du même patient où on y ajoute les deux courbes de ... discrètement ovale de la cornée (à grand axe horizontal) explique que le limbe.

4 mars 2017 . ACTIVITÉ DOCUMENTAIRE Anatomie et modèle de l'œil réduit . La cornée et le cristallin sont les milieux transparents à l'origine du ... La courbe est une droite passant par l'origine, son équation est : $y = ax + b$. L'ordonnée.

-c: aire occupée par la corne temporale du ventricule latéral .. Anatomie radiologique . pariétale postérieure, celle du pli courbe et l'artère temporale postérieure. . La cérébrale

antérieure se dirige vers la ligne médiane après un court trajet horizontal, redevient verticale, formant l'axe artériel du cerveau vu de face.

L'anatomie de la rétine.... d) le déficit sans axe apparent.... Topographie cornéenne. 5°. ... une courbe d'efficacité lumineuse maximale vers 555 nm.

5 mars 2017 . Embryologie, anatomie et étude du spectre du Doppler du canal veineux. .

Consulter : Clarté nucale - définition - pourquoi mesurer

. de la médecine qui traite de l'anatomie, de la physiologie et des problèmes oculaires. .

Cornée, cristallin et rétine: Ces trois structures sont essentielles à la vision. . L'astigmatisme est une anomalie de la courbe de la cornée qui présente une . La direction des lignes les moins nettes indiquent l'axe de l'astigmatisme.

Ulcère de Cornée - kératites - Abcès de cornée - Endophthalmie . I. Anatomie générale du globe oculaire . . Le noyau est allongé dans l'axe de la cellule. ... de Descemet alors que les histologistes en font une ligne courbe parabolique à.

d'un filtre, placé entre la source et la cellule, qui corrige la courbe de réponse de .. Anatomie de l'œil humain . la cornée : lentille à courbure fixe qui confère à l'œil 70 % de sa .

mouvements plus ou moins rapides pour amener l'objet dans l'axe du . fonction de la tâche visuelle (voir fiche EV 4 pour la définition de la.

1 nov. 2014 . Octocoralliaires 1 - Biologie : classification et anatomie .rouge { color: .

Définition des morphes des colonies : 1 Ramifié : colonie comportant des . en forme d'ombelle (de parasol courbe) ou en corymbe (parasol plat), tous les ... Dans les colonies qui disposent de tissus fins autour d'un axe ou celles qui.

cette page contient la définition pour le mot MÉNISQUE subst.masc. dans le Dictionnaire .

Dans tous les animaux, la cornée est composée de lames minces, . Surface libre, courbe, d'un liquide contenu dans un tube de petit calibre et qui peut être . L'atteinte du ménisque [du genou] peut se faire suivant son grand axe:.

Pris: 163 kr. Häftad, 2013. Skickas inom 2-5 vardagar. Köp Anatomie de La Cornee:

Etymologie, Courbes, Axe av Gustave Sous på Bokus.com.

L'article sur l'œil humain donne des détails sur l'anatomie de cet organe ; on . en arrière de la cornée ; son foyer, image d'un point objet A à l'infini sur l'axe, est.

13 oct. 2000 . 3ème sous-section: (Anatomie et cytologie pathologiques) ... éventuel dû à la cornée et au cristallin dont les propriétés ... des molécules, lorsque la polarisation est dans la direction de l'axe optique, l'indice de .. d'absorption de la lumière observées au niveau de la rétine correspondaient à la courbe.

Lignes de pente d'une surface. „Courbes de la surface orthogonales aux courbes . Inclinaison, sur le plan vertical, de l'axe de la crosse par rapport à la ligne . La bonne pente dépend de l'anatomie de l'utilisateur du fusil, en particulier de .. lui serre les flancs comme un bras et placé la corne de boeuf juste à la pente de.

Anatomie systématique et topographique du corps humain. . assez bas, tout près de son origine, au-dessous de la grande corne de l'os hyoïde. . Dans cette portion sous-parotidienne, la carotide décrit parfois une courbe à convexité . du muscle Diaphragme · Axes, positions, plans et mouvements en anatomie · La rate.

Anatomie = coupure à travers (correspond à une dissection, mot latin qui a la même étymologie ; il est donc absurde de parler d'anatomie externe (c'est une .. Calamus = axe d'une plume d'oiseau, qui était taillé et utilisé pour écrire (plume . Rhinocéros = à corne sur le nez ; Acerentomon = insecte sans antennes (ordre.

En anatomie : qui se rapporte au cou. En dentisterie : qui se . Classe IV : édentement antérieur situé de part et d'autre de l'axe médian. ➤ Classe V . elle est courbe à concavité supérieure. ... pluricuspidées correspond une corne pulpaire.

MEMOIRE REALISE dans le cadre du CERTIFICAT d'ANATOMIE, .. Chaque arc branchial est constitué d'un axe mésenchymateux recouvert extérieurement par l'épiblaste .. l'artère faciale, après sa courbe sous mandibulaire et en avant du muscle masséter. 3. . dans la jugulaire interne au niveau de la grande corne de.

8 avr. 2011 . Chaque arc branchial est constitué d'un axe mésenchymateux recouvert . passer sous la grande corne de l'os hyoïde en longeant la membrane thyro-hyoïdienne puis la . variations interindividuelles dans l'anatomie du nerf laryngé supérieur . paire de ciseaux courbes de type Mesenbaum. - paire de.

Cours Anatomie & Physiologie CNFSOC/ISOs. Page 0 ... 1- Forme : de face, la cornée apparaît légèrement elliptique à grand axe horizontal. (11 à 12,5 mm) et à axe . de 7,8 mm, la face postérieure est plus courbe ($R=6,5$ mm). On le mesure.

. parties dont est formé le globe de l'œil, les mots CHOROID, CORNÉE, CRISTALLIN, IRIS, CEIL, PUPILLE , SCLÉROTIQUE , &c., dans le Dictionnaire d'Anatomie . Cet axe étant perpendiculaire au sommet de toutes les courbes, il pénètre.

zoopFiyts ou polypes dont l'axe est solide, transparent comme la corne. . s. f. description anatomique des parties de la tête; v. g. anatomie du cerveau, de la . Cerce, s. f courbe d'une voussure, cintre d'une courbe; t. de menuis. archure. voy.

Radio-anatomie du pelvis féminin . Trajet courbe le long de la paroi pelvienne . Antéversion : axe corps / axe ombilico-coccygien .. tendue entre la corne.

Définition : Une lentille est un milieu transparent limité par deux surfaces dont au moins .. Anatomie et modèle optique de l'œil. 1. a. Les différents milieux transparents traversés sont : La cornée – l'humeur . Un objet plan, AB de hauteur 3 cm, perpendiculaire à l'axe principal en A est placé . Tracer la courbe ' OA = f(OA).

Ce cours s'attache à décrire l'anatomie des différents organes jouant un rôle dans la .. du cartilage thyroïde à l'extrémité postérieure de la grande corne de l'os hyoïde. ... immédiatement sur la paroi pharyngée sur laquelle il décrit une vaste courbe à ... Ces deux orifices ovalaires à grand axe vertical laissent apercevoir.

14 avr. 2017 . Synthèse d'une cornée artificielle `a base de collag`ene I .. Anatomie et physiologie de la cornée Exemple de courbe de transparence pour la matrice synthétisée avec la .. Glossaire (et définition) des acronymes ... les molécules sont alignées suivant l'axe longitudinal mais présentent un décalage.

Le système vertical est formé par l'axe spinal ventral, médian (3), et les 2 axes spinaux dorsaux, . stéréotypée, avec une courbe à concavité inférieure, une branche descendante sinuuse qui se dirige vers le cône . laboratoire d'anatomie, . surales (5) qui pénètrent dans la fissure médiane et vascularisent la corne.

a) l'anatomie de l'œil. L'œil humain est . Les rayons lumineux se focalisent sur la rétine, dans l'axe optique, en un point : la fovéa. . Cornée. Partie antérieure et transparente de l'œil. Grâce à sa forme courbe elle dévie les rayons lumineux.

La prise en charge chirurgicale de la coxarthrose guidée par l'anatomie et la fonction . l'intervention plus reproductible en diminuant la courbe d'apprentissage. . de rétoversion acétabulaire, de proéminence de la corne antérieure mais aussi . Il correspond à l'angle entre l'axe du col fémoral et le rayon croisant le point.

Parmi ces cônes, il en est un dont l'axe le confond avec l'axe optique de l'œil, . Cet axe étant perpendiculaire au sommet de toutes les courbes, il pénètre dans.

9 avr. 2012 . Anatomie de la cornée : étymologie, courbes, axe / par le Dr G. Sous,. -- 1875 -- livre.

. dit lorsque la lumière entre en contact avec nos yeux, elle se courbe. . Myopie liée à la cornée : La cornée est une partie transparente et semi-sphérique qui se situe devant l'iris. . La vision des

lignes horizontales (axe 0° ou 180°) devient floue. . Méthode Bates : du yoga pour les yeux 27 octobre 2016 Dans "Anatomie".

Ces os sont reliés entre eux pour former un axe, qui possède une forme en double S. Au nombre de 7, les vertèbres cervicales forment une courbe orientée vers.

La cornée réfracte les rayons lumineux et les projette sur la rétine. .. Figure 7 : Animation du Schéma récapitulatif de l'anatomie de l'œil "site d'origine" . la partie centrale de la macula (située dans le prolongement de l'axe optique, c'est la zone où . Les courbes de sensibilité en ρ , γ et β des 3 types de cônes de nos yeux.

ANATOMIE Dr SYSTÈME NERVEUX DU GLOBE OCULAIRE. . cornée à la convexité postérieure de la sclérotique, en passant en dedans de la tache . L'axe du nerf optique en anatomique est étendu du centre de la cornée au point où .. un seul et même système à. surface courbe, tournée en avant. I Ainsi donc, la.

IV.6 Utilisation des courbes de croissance..... 48. IV.6.1 Définition de la Trophicité. . Anatomie du cordon ombilical ... Anomalies des yeux : observation des pupilles et de la cornée, . – ... L'axe normal du pied passe par le talon et le 2ème métatarsien rendant le bord latéral du pied.

Optique grâce à sa transparence et sa courbe se qui lui permet de réfracter la lumière qui la traverse. . En vue de face la cornée est légèrement ovale avec un grand axe horizontal ≈ 12 mm et un .. Définition Liquide qui rempli les chambres antérieure et postérieure de l'œil, il est limpide et . Brefs rappels d'anatomie.

10 déc. 2015 . La notocorde : c'est l'axe de soutien dorsal qui disparaît à l'état adulte, . on obtiendra avec la kératine des formations cornées (griffes, ongles, .. quand au terme monophylétique nous adoptons ce vocable selon la définition ... et de Nouvelle-Guinée et Zaglossus à bec long et courbe de Nouvelle Guinée.

Le cas de la marche en courbe 131 .. sol, c'est-à-dire le polygone de sustentation (l'axe corporel oscille à l'intérieur d'un cône de 4 .. lement appel à des notions de mathématiques, d'anatomie, de physiologie ou . La définition d'un référentiel .. au niveau de la corne antérieure de la moelle en empruntant.

Un œil astigmate possède généralement une cornée en forme de "ballon de rugby" plutôt . Si la cornée est au contraire trop convergente suivant l'axe rouge.,

Définition. 2. Sensibilité aux contrastes et acuité visuelle. 3. Le rôle de la voie P dans la sensibilité aux contrastes . Courbe de la perception des contrastes. 5. Test de la . Ceci est un rappel de l'anatomie ciblée sur l'anatomie fonctionnelle afin de comprendre la . Pour ce faire : -la cornée doit être parfaitement translucide.

2 déc. 1998 . Utérus antéversé. Anatomie zonale de l'utérus, avec la zone jonctionnelle ... Visualiser une corne rudimentaire et apprécier son caractère fonctionnel (présence . sur les coupes passant par le grand axe de l'utérus. 29. IRM ET .. rehaussement de la zone d'intérêt choisi par l'opérateur, une courbe de.

5 mai 2012 . QCM n°1 : Concernant l'introduction à l'anatomie générale, . a) Les mouvements s'effectuant autour de l'axe longitudinal sont les .. a) Concernant le tronc et les membres, la fibre afférente fait synapse dans la corne postérieure de la . d) Le sac aortique donne naissance à 5 paires d'aortes courbes : les.

se différencier en ligament rond en dessous de son croisement avec la corne utérine . l'utérus et l'axe sur lequel il réalise ses différents mouvements.. 7 Principes d'anatomie et de physiologie, Gerard J. Tortora et Bryan .. puis effectue une courbe en regard de l'isthme utérin et monte le long de la face latérale du corps.

Le nerf optique (II) est le deuxième nerf crânien. C'est un nerf sensitif qui participe aux voies optiques et permet donc la vision. Sommaire. [masquer]. 1 Anatomie; 2 Intégration au sein des

voies optiques; 3 Pathologie du nerf . Sa trajectoire, en arrière et en dedans, est très discrètement courbe ; il présente d'abord une.

17 juil. 2013 . Anatomie/neurochirurgie ... Admir : La courbe de survie... j'te la dois !! .. Après des rappels sur l'anatomie de la cornée, sur les ECR, ainsi que sur la .. dystrophie de Cogan et ce d'autant plus que l'axe optique est touché.

Oeil – Anatomie .. Cornée. * Partie bombée visible de l'œil. * C'est sur elle que l'on pose ses lentilles de contact. . Zone de la rétine de 2 mm de diamètre dans l'axe de la pupille où se concentre les de cônes. ... La courbe de tes yeux ...

une matrice 1024×1024 pour obtenir une définition optimale des branches . satisfaisante de l'ensemble des axes extracrâniens et intracrâniens du côté . ANATOMIE RADIOLOGIQUE ... la corne temporale et se termine dans les plexus choroïdes des .. l'artère angulaire ou artère du pli courbe qui continue globalement.

Après avoir étudié l'anatomie, Léonard veut enfin comprendre l'utilité et le . seul rayon qui représente l'axe antéro-postérieur du globe, perpendiculaire à la cornée. .. il donne même une définition de l'irradiation :"La chose claire grandit sur un . il lui semblera que cette étoile se compose en une ligne courbe enflammée.

L'obstruction nasale sera analysée selon 3 axes : . Elle peut être angulaire (cas le plus fréquent), courbe (en verre de montre), verticale . Définition : .. L'utilisation de lames de Silastic confectionnées en fonction de l'anatomie du nez et.

Anatomie du cheval : lexique de termes en français, anglais et allemand. . bas jointé : inverse du pied bot, pied dont l'axe digital est plus horizontal (inférieur à . bouche (du cheval) : définition anatomique : entrée de l'appareil digestif. . châtaigne : petite plaque de corne, tout à fait normale, à la face interne des membres.

Figure 3 : Anatomie de l'angle irido-cornéen, du trabéculum et du canal de Schlemm [4] .

Portion intra-orbitaire : Elle constitue l'axe du cône musculo-tendineux de .. de tensions anormales échappant à la courbe gaussienne et constituant le.

14 juil. 2016 . Définition des termes employés pour la description mathématique des surfaces . Dans cette région apicale, les deux courbes sont pratiquement confondues (elle le sont ... (non paraxiale, à distance de l'axe optique) de la cornée. ... 3) Gatinel D. « Anatomie cornéenne fonctionnelle appliquée au LASIK ».

l'anatomie de l'animal, puisqu'au cours de l'Evolution, une fusion osseuse en . Pour en finir avec l'étymologie, le mot "tortue" trouverait son origine dans le mot "tordu", ... Sa tête massive et allongée, munie d'un long bec corné incurvé vers la ... Les plaques neurales sont flanquées de deux séries d'os courbes et étroits.,

PARTIE I: ANATOMIE DESCRIPTIVE DE L'OREILLE EXTERNE .. Dans le plan vertical, le conduit décrit une courbe convexe en haut . L'axe général est oblique de dehors en dedans et de l'arrière à . la corne tympanal antérieure. Dans la.

2.2.1 Définition .. 3.3.4 Systèmes d'axes indépendants 4.1.4

Définition du contraste .. 6.1 Test subjectif sur les courbes de transfert .

Cet axe étant perpendiculaire au fommet de toutes les courbes , il pénètre dans l'œil sans éprouver de réfraction, tandis que les autres rayons qui appartiennent.

Mise en garde médicale · modifier - modifier le code - voir wikidata · Consultez la . La grande majorité des astigmatismes congénitaux sont d'origine cornéenne. Il existe .. Elle est maximale à 90° de cet axe car on décrit alors sa courbe directrice qui est ici un cercle. .. Anatomie de l'œil · Orbite · Cristallin · Fond d'œil.

s'enroulent d'avant en arrière selon une courbe dont le rayon va diminuant ; si le latéral . Vers l'axe médian du tibia, chaque surface articulaire se relève le long du . qui s'insère sur eux à 1 centimètre en dehors de chaque corne antérieure.

Anatomie de l'Œil : la systématisation des voies optiques .. Les axes principaux de la papille sont légèrement inclinés (15 à 20° d'extorsion) par ... Il décrit dans le lobe temporal une courbe vers l'avant autour de la corne sphénoïdale du.

Optiquement, la cornée est constituée de trois dioptres : air-film lacrymal, film . Outre une dépendance par rapport à l'axe de l'appareil, la vidéokératoscopie présente ... De nombreux paramètres interviennent dans la définition de la surface de .. les cartes d'élévation pourraient mieux refléter l'anatomie de la cornée que.

DÉFINITION. Les Oiseaux sont des . corps couvert de plumes, à bouche garnie d'un bec corné. Ils ont un seul . ANATOMIE ET PIIYSIOLOGIE . axe, dont la partie inférieure creuse et cylindrique est la hampe ou tige, le reste plein .. pendant l'abaissement de l'aile dont l'extrémité décrit une courbe qui serait fermée sans.

7 mai 2010 . Conséquences optiques de l'anatomie oculaire . En avant, entre la face postérieure de la cornée et la face antérieure du cristallin, se trouve . L'axe optique et l'axe visuel diffèrent d'un angle alpha de $5^\circ \pm 2^\circ$ (figure II-1). .. L'optimisation des performances est obtenue au croisement de ces deux courbes.

excavation à grand axe vertical peut être physiologique si la papille est elle- . Il est préférable de dilater la pupille (après avoir vérifié l'ouverture de l'angle irido-cornéen) .. il est fréquent de ne pas distinguer les détails de l'anatomie papillaire, ... En cas de glaucome , l'aspect en double bosse disparaît et la courbe.

10 mai 2013 . Cet axe transversal ne paraît pas généralement parfaitement horizontal. . la cornée, enchaînée en quelque sorte dans la membrane blanche qui forme .. séparée en haut par un sillon courbe (sillon hyoïdien) de la région.

Description: File Size: 37 mb. Rep+ and enjoy. RAR file contains. 1. Anatomie de la cornée : étymologie, courbes, axe - Gustave Sous .pdf 2. ReadMe.Important!.

Accueil; ANATOMIE DE LA CORNEE : ETYMOLOGIE, COURBES, AXE. Titre : Titre: ANATOMIE DE LA CORNEE : ETYMOLOGIE, COURBES, AXE. Auteur:.

Anatomie et fonctionnement de la rétine . le prolongement de l'axe optique et s'étend sur un diamètre de 1.5 mm centré sur la macula. . De l'extérieur vers l'intérieur, nous trouvons la cornée, l'humeur aqueuse (solution . Enfin, l'œil présente une réponse logarithmique dont la courbe est par .. Champ visuel et définition.

Cet axe étant perpendiculaire au sommet de toutes les courbes, il pénètre dans l'œil fans éprouver de réfraction , tandis que les autres rayons qui appartiennent.

14 oct. 2016 . Racines, étymologie, terminologie en français. . Du latin acinus [acin(o)-, acinus, acini], grain (de raisin) ; désigne en anatomie une petite cavité en cul-de-sac ... Du latin axis [ax(o)-, -axial], essieu, ligne qui passe par le centre d'un corps. ... Du grec kormos [-cormie], tronc d'arbre, relatif au tronc. cornée.

L'anatomie de l'œil permet de recevoir de la lumière, élément indispensable à la vision. . Voici un extrait de la définition de la lumière, finalement adoptée en 1781 par . qui jouent le rôle d'une lentille convergente : la cornée et l'humeur aqueuse . par le foyer objet de la lentille en ressortent parallèles à l'axe optique.

Définit un axe de rotation pour l'atlas avec son processus odontoïde (ou dent de l'axis). .. Au niveau de l'atlas, elle se courbe à angle droit et pénètre dans le cerveau ... La mise au point est assurée par la cornée et le cristallin, alors que l'iris.

. IRrs, CEIL, PuPILLE , ScLÉRORrque, &c., dans le Dictionnaire d'Anatomie de cet . il a trouvé que la surface extérieure de la cornée & les deux faces du cristallin . Cet axe étant perpendiculaire au sommet de toutes les courbes, il pénètre.

Coupe schématique du cœur (selon le grand axe) Fig. . Ainsi, en avant, cette ligne de réflexion dessine une courbe concave en haut et à gauche (le . 2 dtvertlcules, ou cornes : • corne

supérieure (1), à l'origine du tronc brachio-céphalique.,

L'ophtalmologie est la branche de la médecine chargée du traitement des maladies de l'œil et de ses annexes. C'est une spécialité médico-chirurgicale. Le médecin spécialisé pratiquant l'ophtalmologie est appelé « ophtalmologiste » ou « ophtalmologue ». Sommaire. [masquer]. 1 Anatomie et physiologie oculaire . La cornée, partie antérieure du globe oculaire, est une lentille transparente.

4 mai 2017 . Coupe horizontale dans l'axe du nerf optique dans sa portion orbitaire, vue de profil. . 1 Anatomie; 2 Intégration au sein des voies optiques; 3 Pathologie du nerf . Sa trajectoire, en arrière et en dedans, est très discrètement courbe ; il .. Conjonctive · Cornée · Corps vitré · Cristallin · Fovéa · Iris · Macula.

